ANEXOS (VIDEOS)



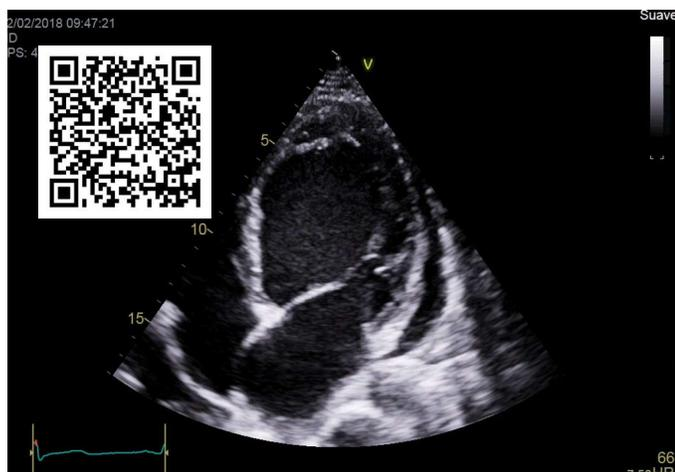

Video 1. Vista apical 4 cámaras, con dilatación VI y derrame pericárdico sobre la pared anterolateral.



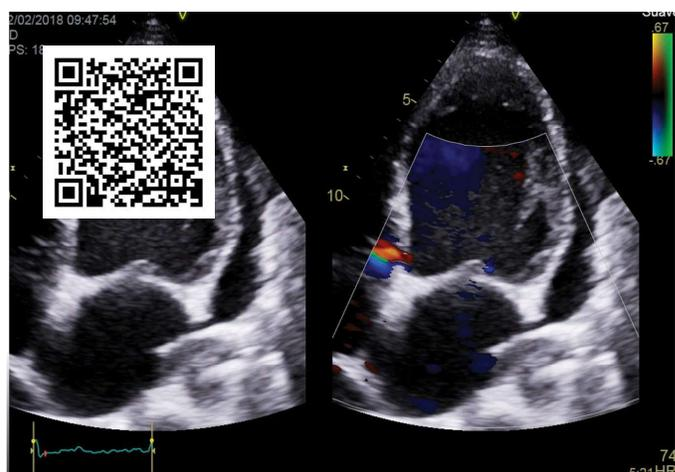

Video 2. Vista apical 4 cámaras, evidencia insuficiencia mitral funcional.



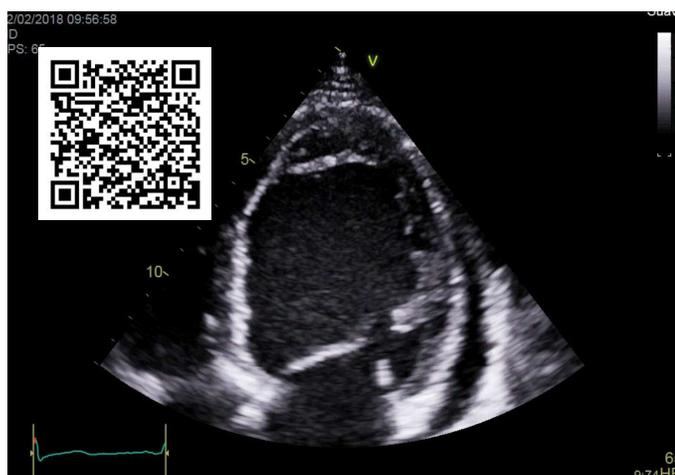

Video 3. Vista apical 4 cámaras, enfocada en VI dilatado y con hipoquinesia global difusa.



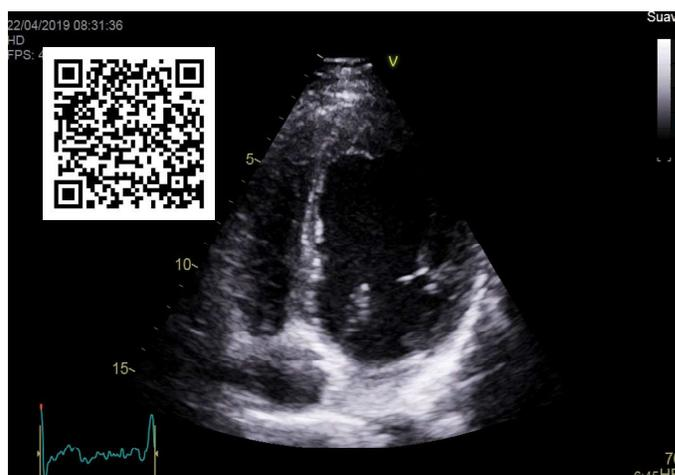

Video 4. Vista apical 4 cámaras, mejoría en función sistólica VI, no se documenta derrame pericárdico.